

# **Peran MRI Sekuen T2-FLAIR dengan kontras Gadolinium-DTPA Dalam**

## **Mendeteksi Penyngatan Meningeal Pada Kasus Meningitis Tuberkulosis**

### **Penulis :**

**dr. Arie Hendarin**

**PPDS Radiologi FK Unpad / RSUP Dr. Hasan Sadikin Bandung**

Jl. Pasteur No. 38 Bandung

Telp. 022-2034915

Hp. 085220581328

Email : ariehendarin@gmail.com

**Prof. Dr. Rista D. Soetikno, dr., Sp.Rad(K), M.Kes**

**Kepala Departemen/SMF Radiologi FK Unpad / RSUP Dr. Hasan Sadikin  
Bandung**

Fakultas Kedokteran Universitas Padjadjaran/RS Hasan Sadikin Kota Bandung

Jl. Pasteur No. 38 Bandung

Telp. 022-2034915

Hp. 08122235100

Email : ristasoetikno@gmail.com

**dr. Harry Galuh Nugraha, Sp.Rad(K)**

**Ketua Program Studi Radiologi FK Unpad / RSUP Dr. Hasan Sadikin  
Bandung**

Fakultas Kedokteran Universitas Padjadjaran/RS Hasan Sadikin Kota Bandung

Jl. Pasteur No. 38 Bandung

Telp. 022-2034915

Hp. 08122004801

Email : hg.nugraha@gmail.com

# LEMBAR PERNYATAAN

Bersama ini saya menyatakan bahwa artikel penelitian dengan judul:

**Peran MRI Sekuen T2-FLAIR dengan kontras Gadolinium-DTPA Dalam Mendeteksi Penyngatan Meningeal Pada Kasus Meningitis Tuberkulosis**

Telah dikoreksi dan disetujui oleh penulis pembantu untuk dimuat pada Majalah Kedokteran Bandung (MKB).

**Penulis**

**Tandatangan**

**dr. Arie Hendarin**



.....

**Prof. Dr. Rista D. Soetikno, dr., Sp.Rad(K), M.Kes**



.....

**dr. Harry Galuh Nugraha, Sp.Rad(K)**



.....

Bandung, 1 September 2016

Kepada Yth.

Redaksi Majalah Kedokteran Bandung  
di Tempat

Dengan hormat,

Bersama ini saya sampaikan 1 (satu) set artikel penelitian dengan judul:

**Peran MRI Sekuen T2-FLAIR dengan kontras Gadolinium-DTPA Dalam Mendeteksi Penyangatan Meningeal Pada Kasus Meningitis Tuberkulosis**

Perlu diketahui bahwa naskah artikel :

1. Tidak mengandung fabrikasi dan/atau falsifikasi data
2. Bukan merupakan hasil plagiat dan tidak mengandung unsur plagiat
3. Tidak sedang diproses untuk diterbitkan dalam bentuk apapun
4. Tidak sedang dikirimkan ke berkala lain untuk dipertimbangkan pemuatannya
5. Semua nama yang tercantum dalam baris kepemilikan memang berhak menjadi pengarang sesuai dengan *Vancouver Convention on Coauthorship* dan sudah menyetujui bentuk akhir naskah yang diajukan

Besar harapan kami agar artikel penelitian ini dapat dimuat di Majalah Kedokteran Bandung edisi mendatang.

Terima kasih atas perhatian dan kerjasama yang baik.

**Penulis,**



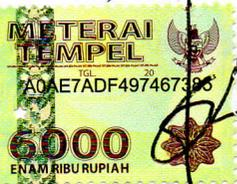

**Arie Hendarin**

**Peran MRI Sekuen T2-FLAIR dengan kontras Gadolinium-DTPA Dalam  
Mendeteksi Penyngatan Meningeal Pada Kasus Meningitis Tuberkulosis**

**dr. Arie Hendarin**  
**Prof. Dr. Rista D. Soetikno, dr., Sp.Rad(K), M.Kes**  
**dr. Harry Galuh Nugraha, Sp.Rad(K)**

**Departemen Radiologi**  
Fakultas Kedokteran Universitas Padjadjaran/RS Hasan Sadikin  
Kota Bandung  
Jl. Pasteur No. 38 Bandung  
Tlp. 022-2034915  
Hp. 085220581328  
Email : ariehendarin@gmail.com

## SURAT PERNYATAAN

Yang bertanda tangan di bawah ini:

**Nama** : **Arie Hendarin**  
**Alamat** : **Jl. Sariasih No.146 Blok VII Sarijadi Bandung**  
**Pekerjaan/Jabatan** : **PPDS Radiologi FK Unpad / RSUP Dr. Hasan Sadikin Bandung**

Dalam hal ini bertindak untuk dan atas:

**Nama Jurnal** : **Majalah Kedokteran Bandung**  
**Alamat** : **Jl. Prof. Eijkman No. 38 Bandung**  
**No. pISSN;e-ISSN** : **0126-074X; 2338-6223**

dalam kedudukan tersebut di atas dengan ini menyatakan:

1. Memberikan persetujuan untuk melakukan digitalisasi artikel dalam jurnal tersebut di atas kepada PDII-LIPI dan untuk dapat dikelola dan disebarluaskan oleh PDII-LIPI melalui situs PDII-LIPI
2. Bersedia untuk menyerahkan setiap jurnal yang terbit berikutnya dalam bentuk soft copy
3. Tidak akan menuntut pihak PDII-LIPI, berkaitan dengan hak cipta dari penulis/penerbit mengingat hak cipta dalam jurnal tersebut masih melekat pada penulis/penerbit dan PDII-LIPI hanya menyebarkan isi jurnal tersebut.

Demikian surat pernyataan ini ditandatangani untuk dapat dipergunakan sebagaimana mestinya.

Bandung, 1 September 2016



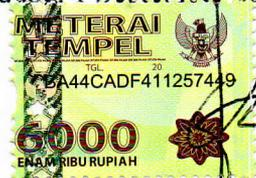

Arie Hendarin